

症例2

【年齢】 40歳代

【性別】 女性

【部位】 左乳腺C

【臨床経過】 5年前、右全摘出+SLNB

病理：IDC 16mm n0 NG3 HGIII ER80% PgR70% HER2 1+ Ki67 32.8%

術後：TC→TAM

MUSにて左Cに新規病変(カテゴリー-3b)指摘→FNA施行

【検体種】：穿刺吸引 直接塗抹合わせ法



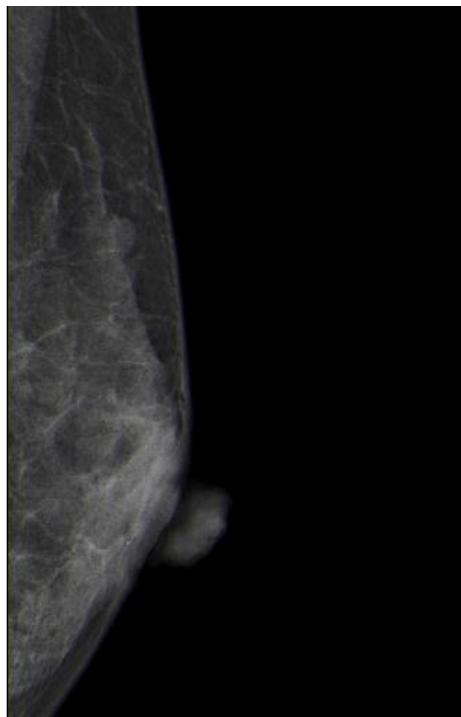

MMG：C-2 乳腺散在
左U FAD→著変なし



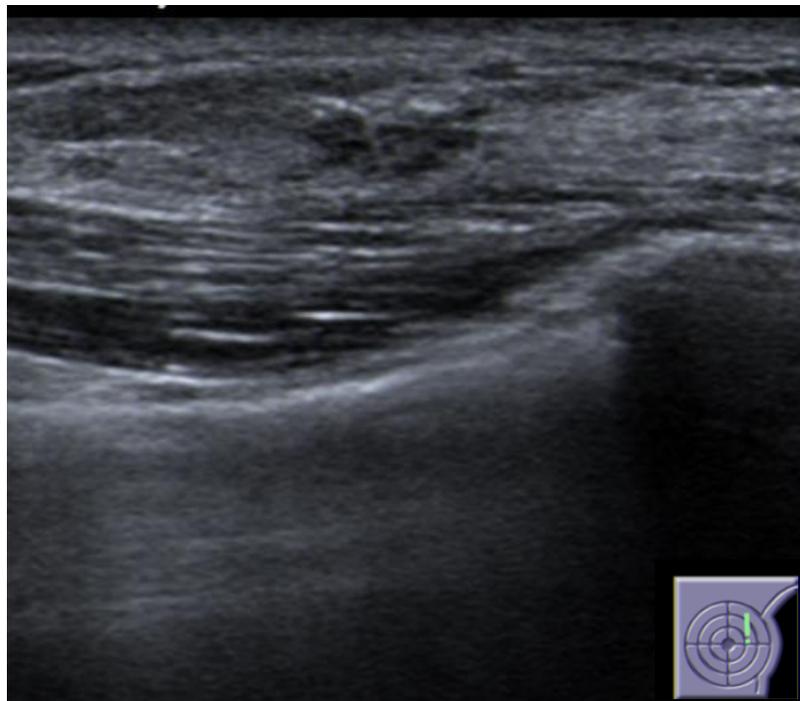

MUS：7*4*3mmの低エコー腫瘍
前回指摘なく、血流(+++)
MP,乳頭腫疑いr/o DCIS Cat3b

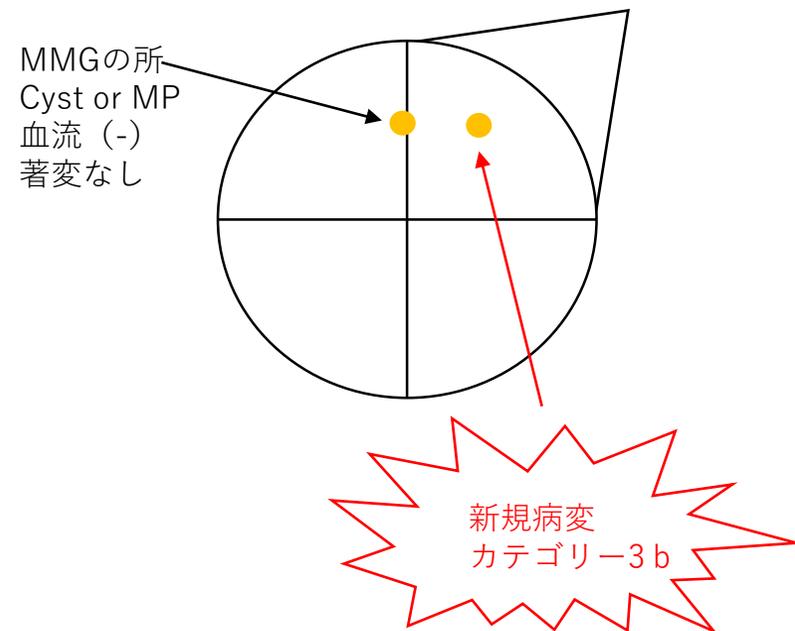

直接塗抹

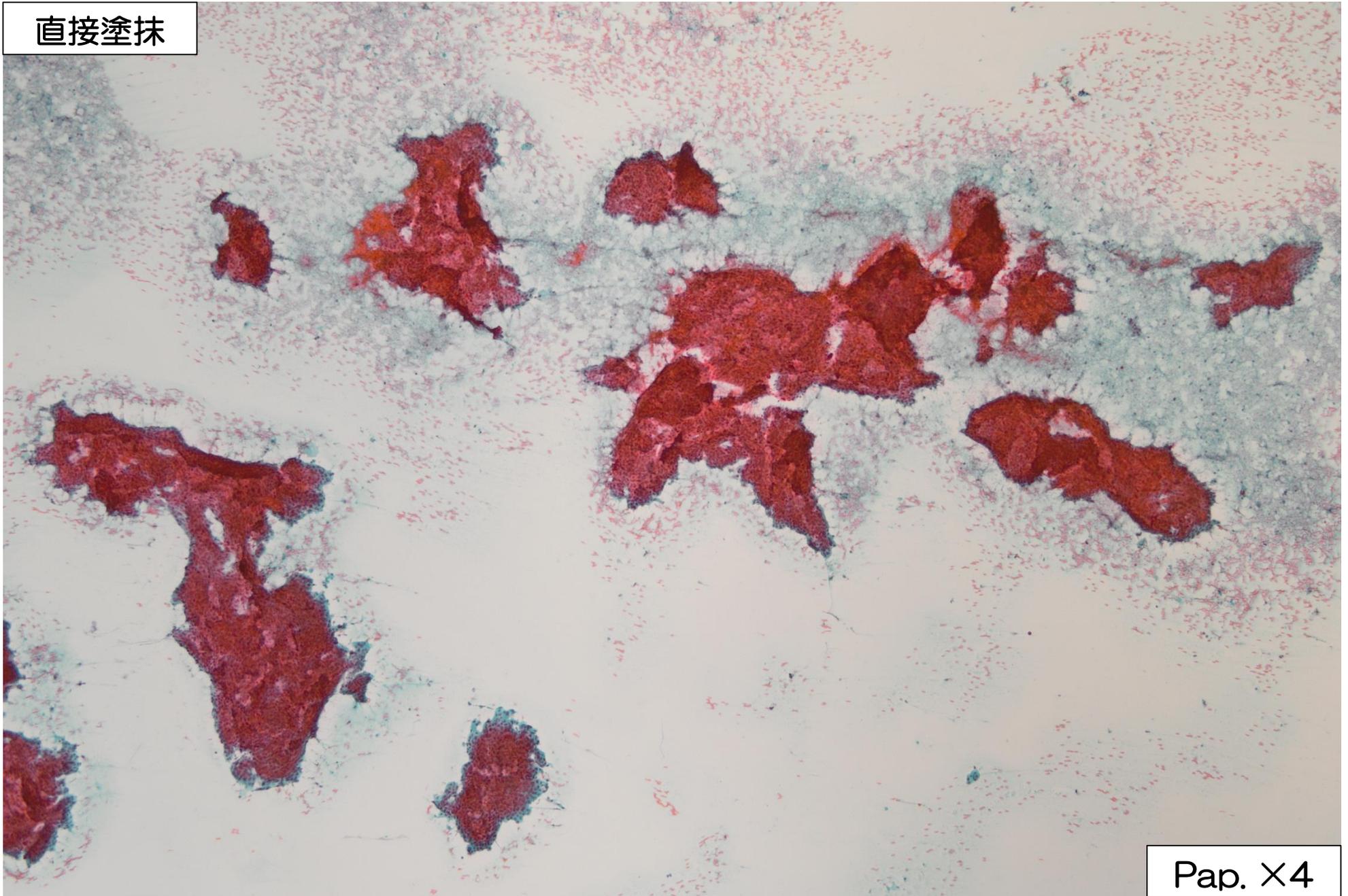

Pap. X4

直接塗抹



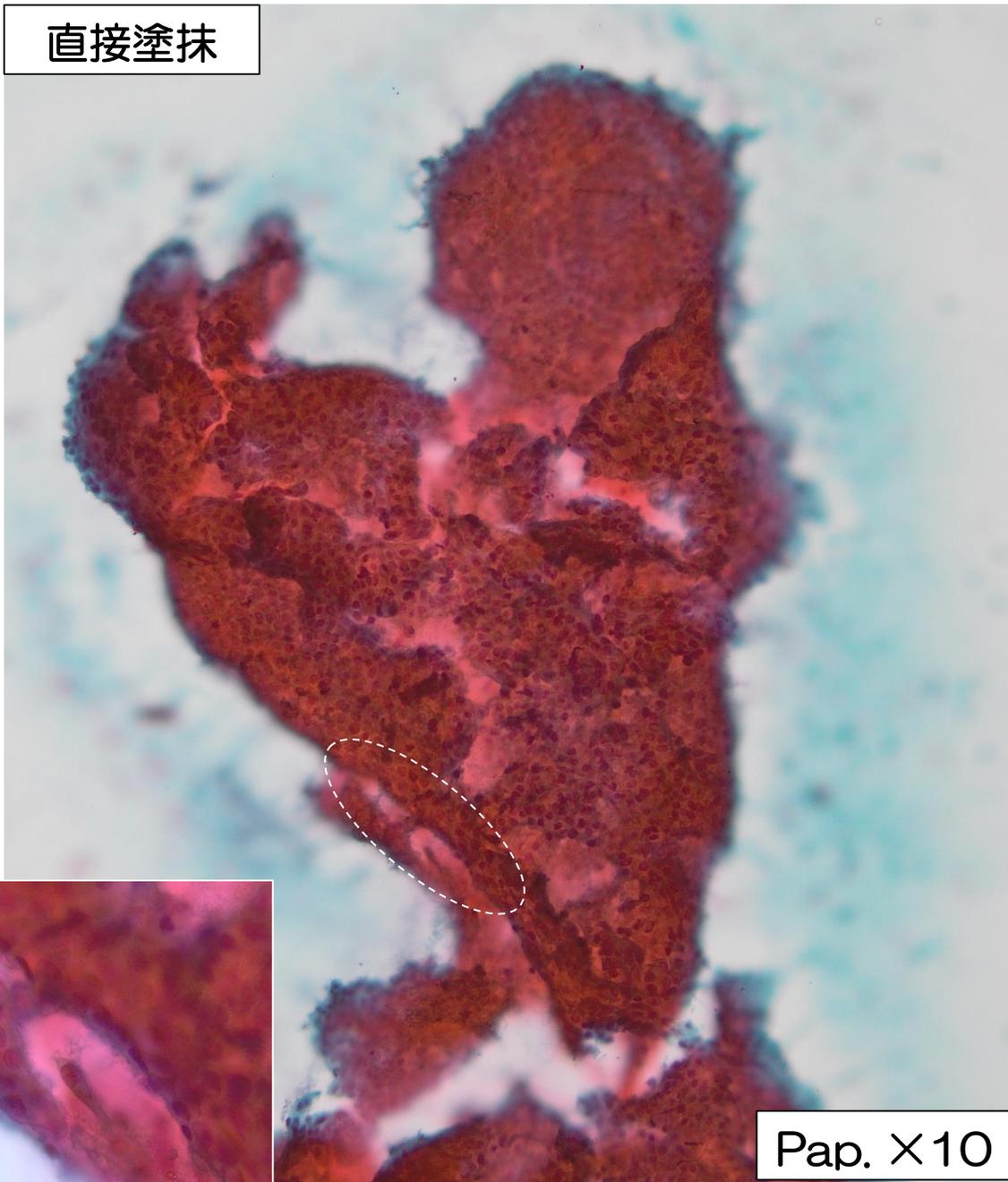

直接塗抹

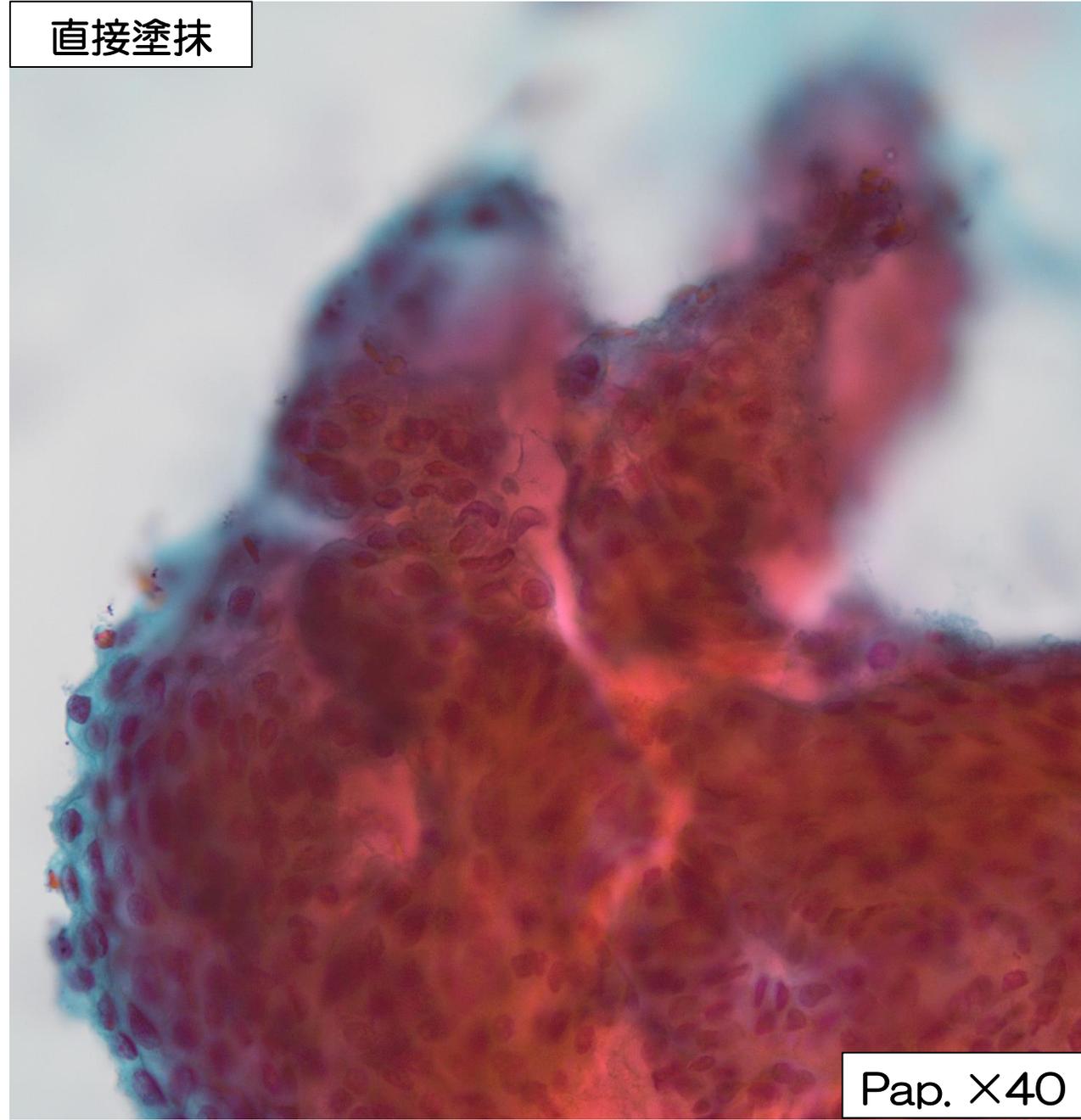

直接塗抹



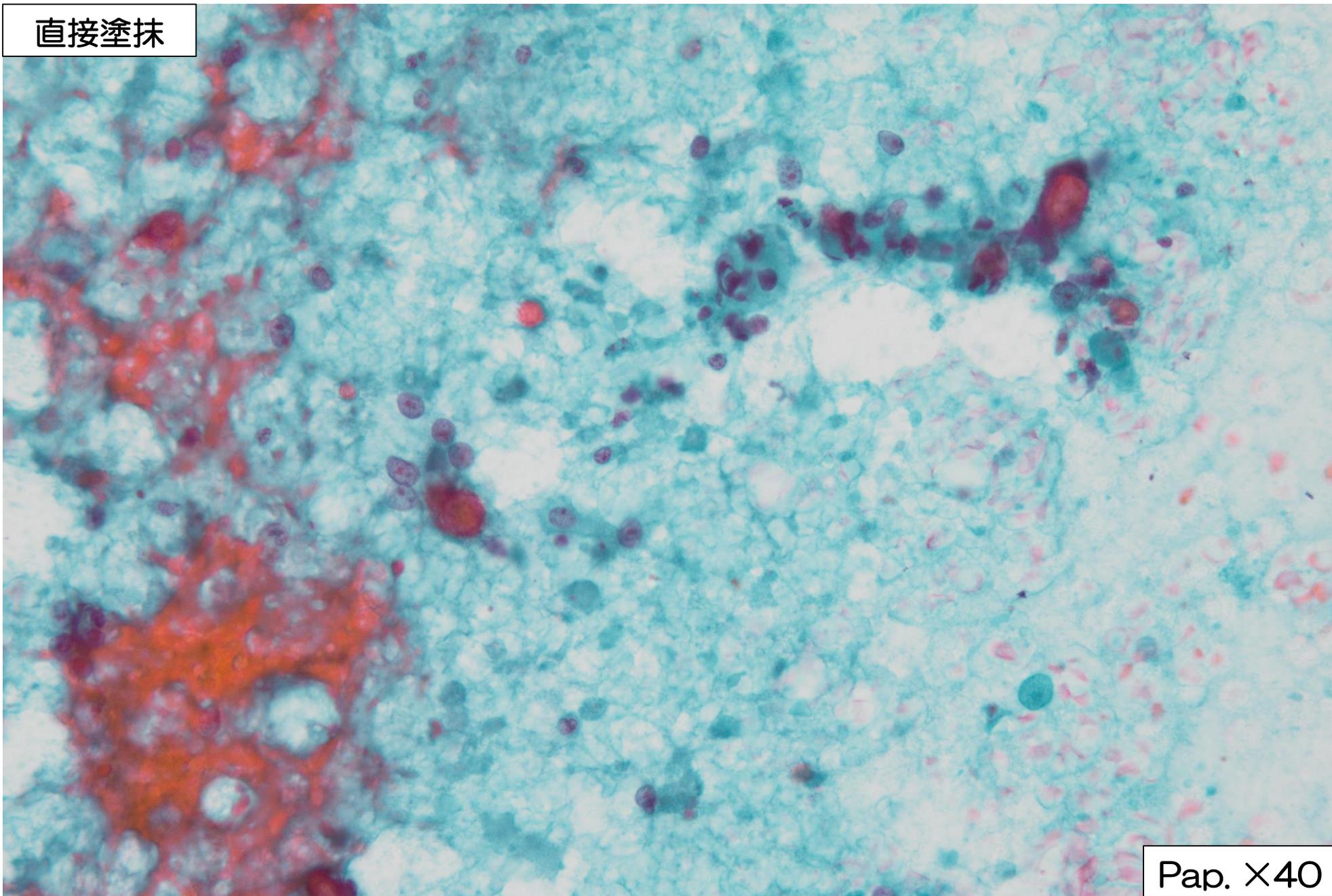

Pap. X40

直接塗抹



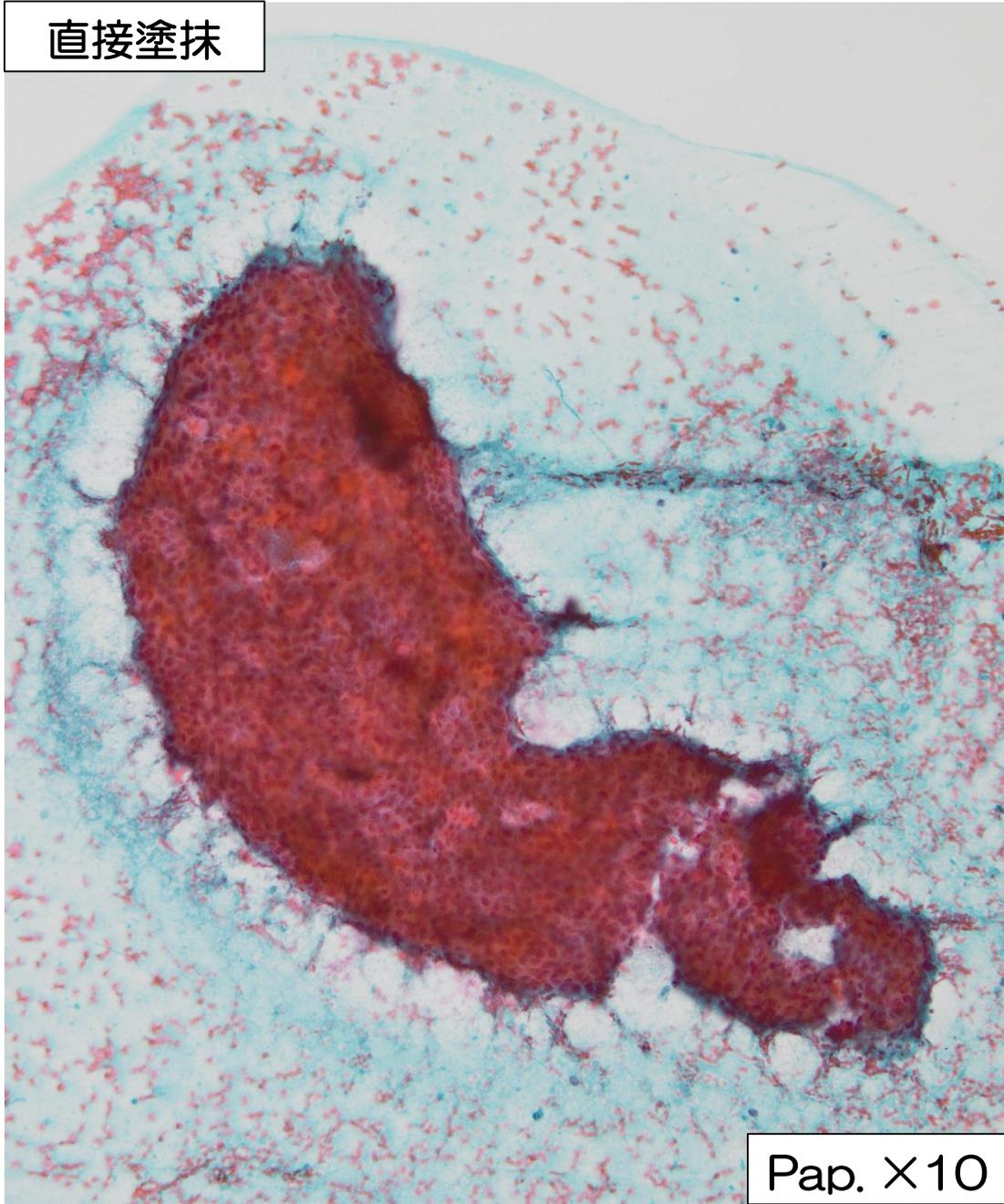

Pap. X10

直接塗抹



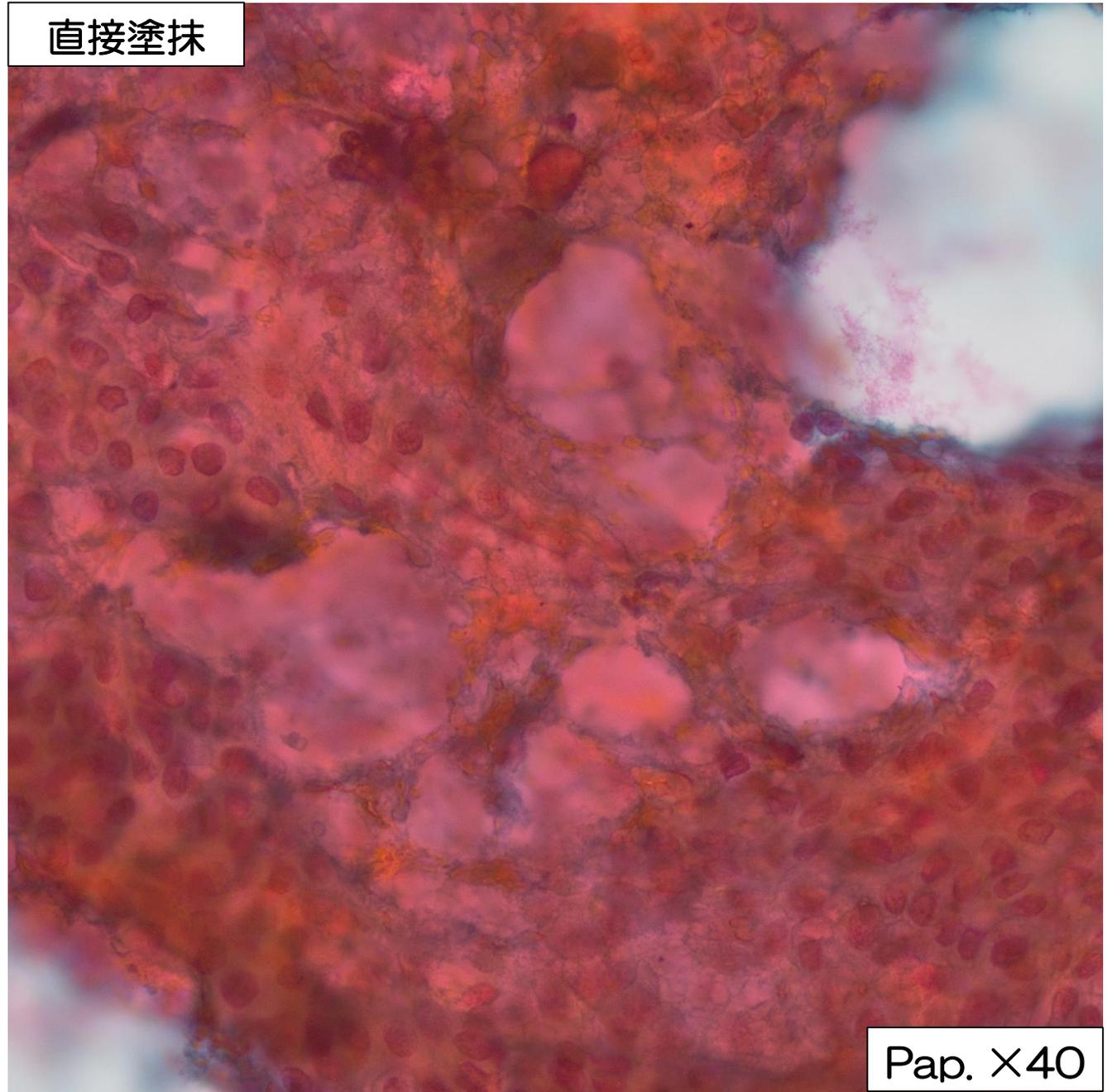

Pap. X40

直接塗抹



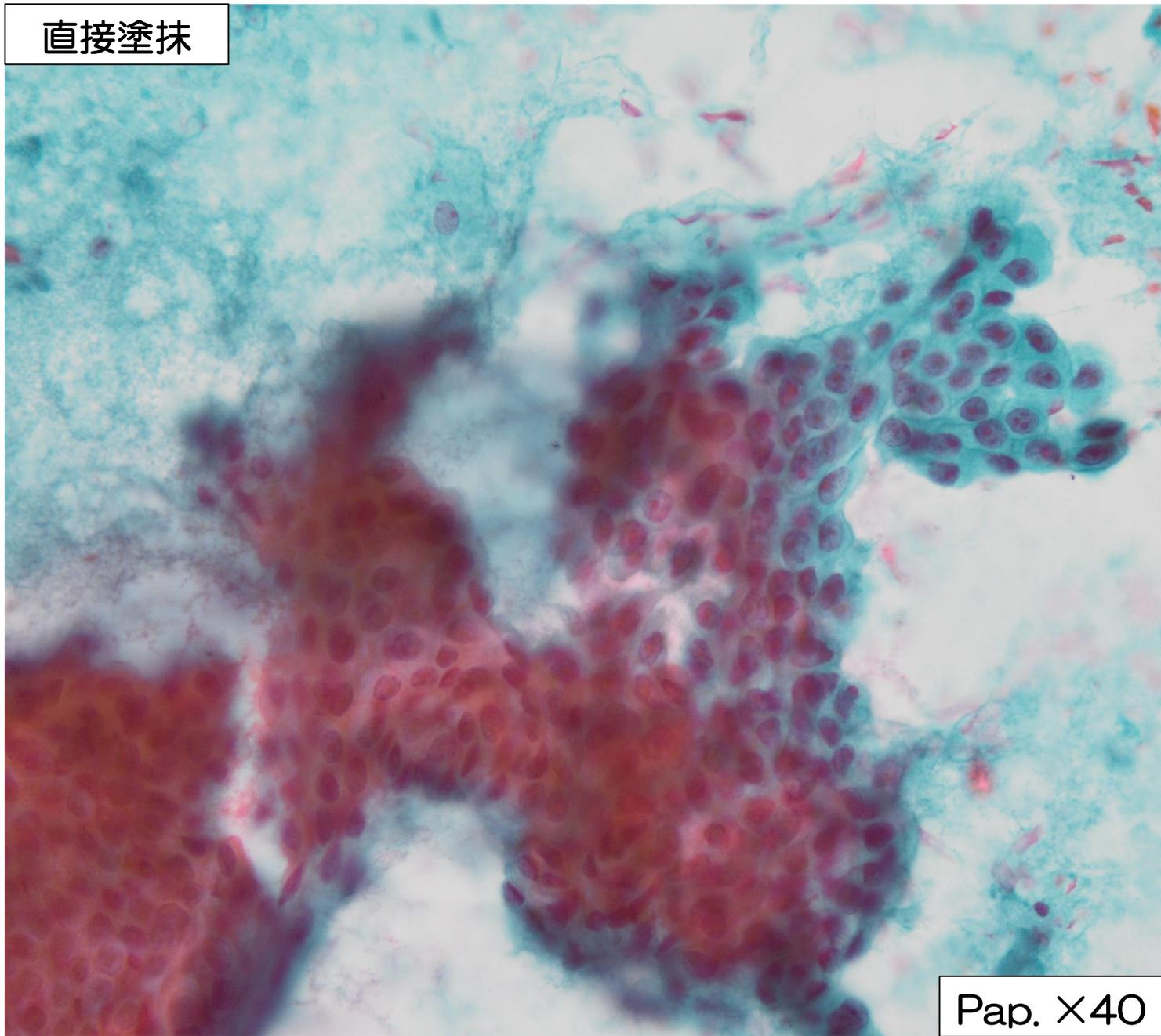

Pap. ×40

直接塗抹



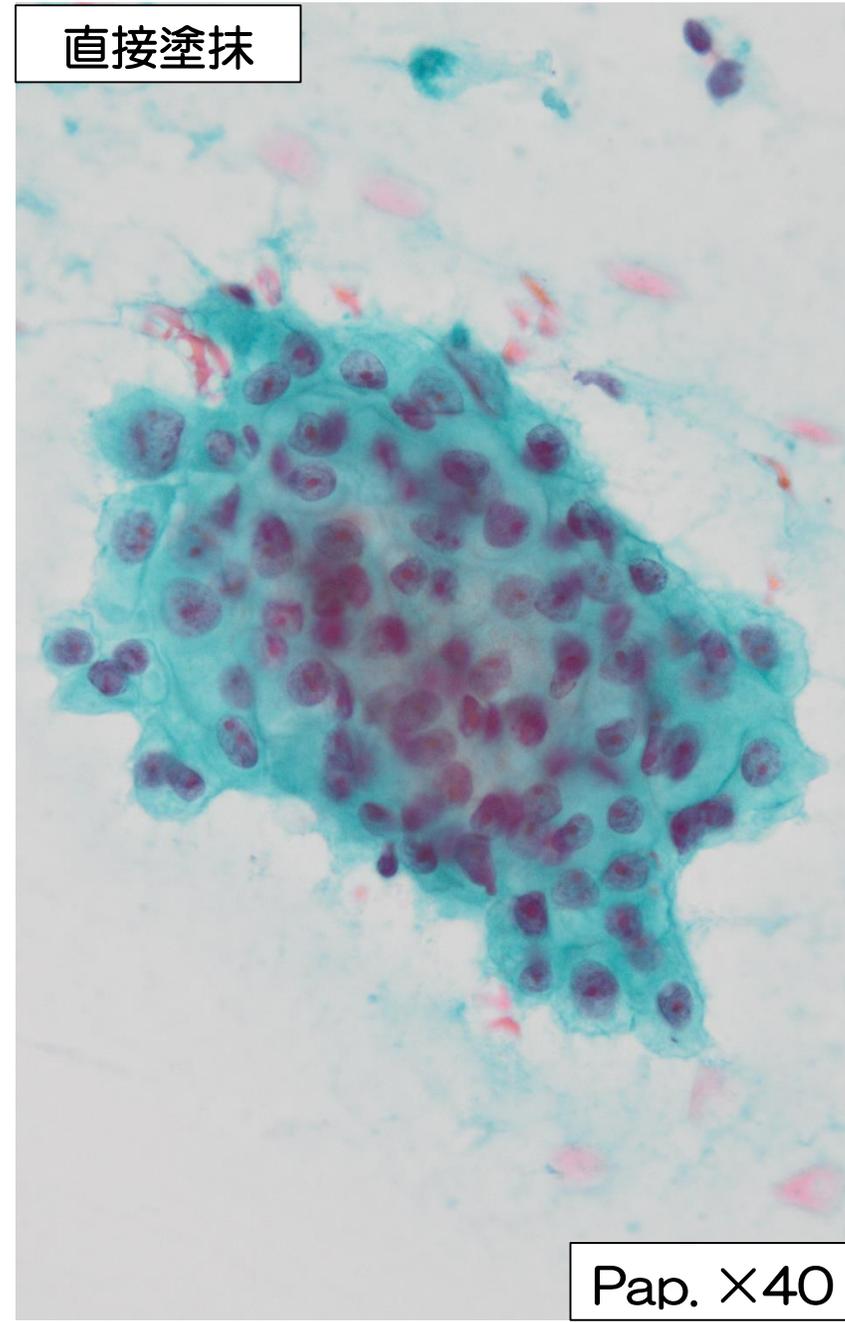

Pap. ×40

症例2

判定：

推定病変：

【出現様式】

【背景】

【構造】

【筋上皮】

【細胞異型】

推定する組織のシェーマ

