

症例1

【年齢】 70歳代

【性別】 女性 【部位】 左乳腺E

【臨床経過】

前医で左乳頭の外側（E領域）に1cm大の腫瘤に気づいた
細胞診の結果はclass3

【検体種】 穿刺吸引 直接塗抹合わせ法およびLBC法



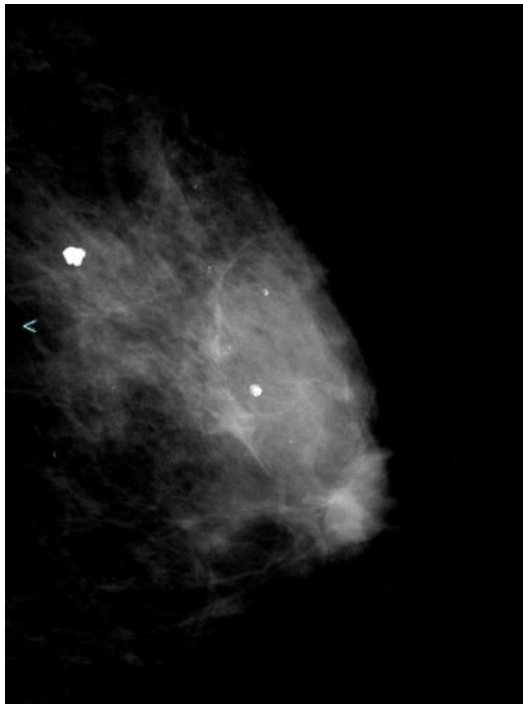

MMGでは左E領域にFADと思われる所見ありCat.3（前医）



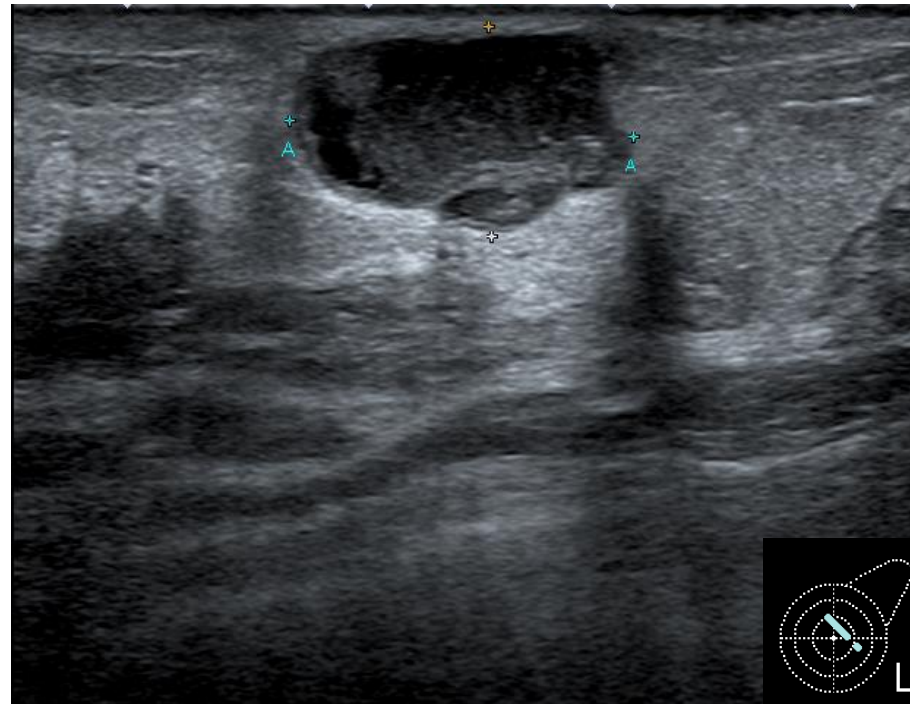

左乳房3時方向5mm付近に14x12x9mm大の
Solid & Cystic Tumor → Atheroma疑い → FNAC

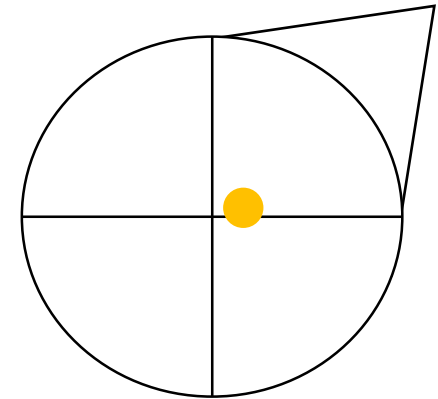

直接塗抹



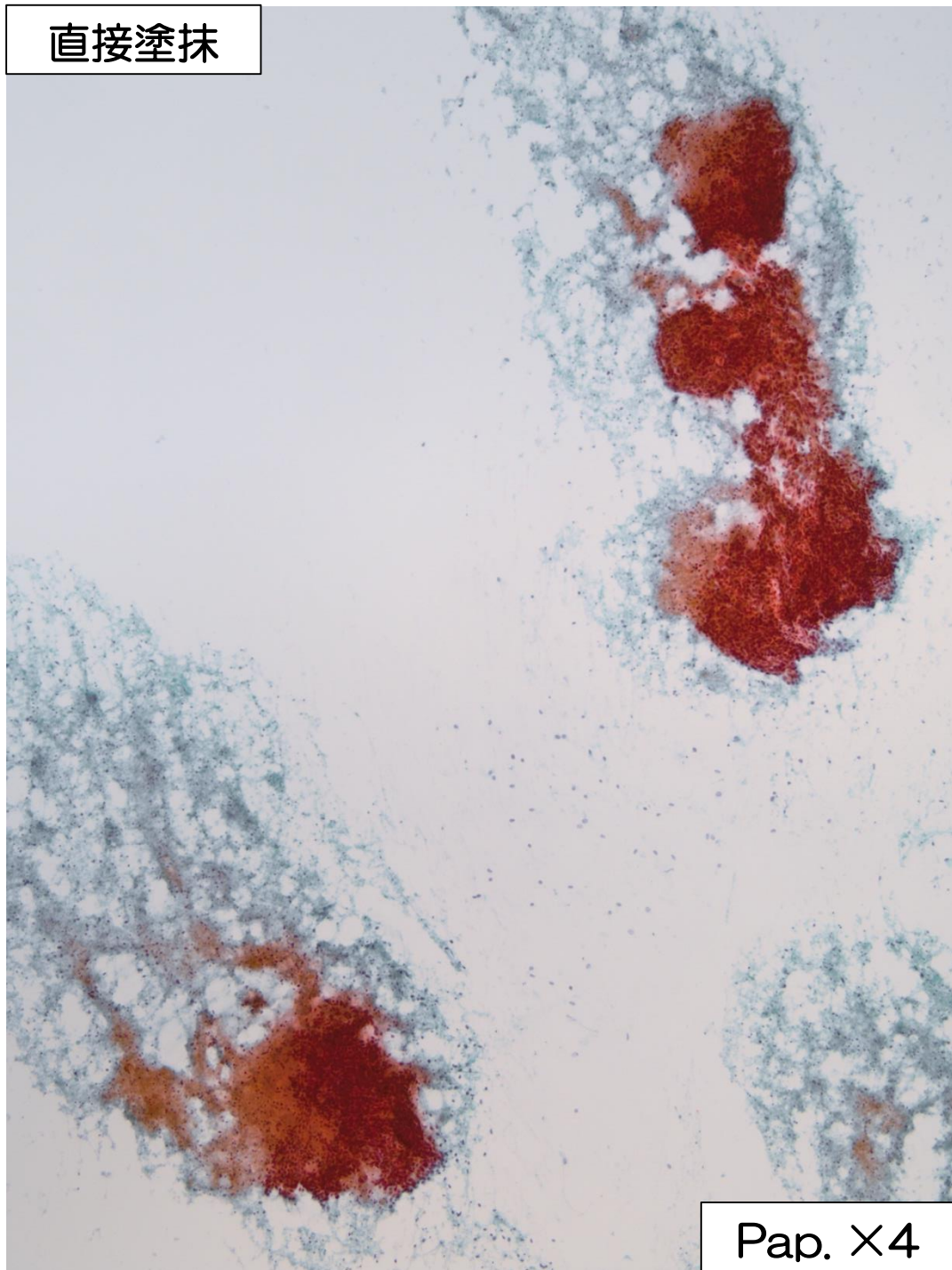

Pap. X4

直接塗抹



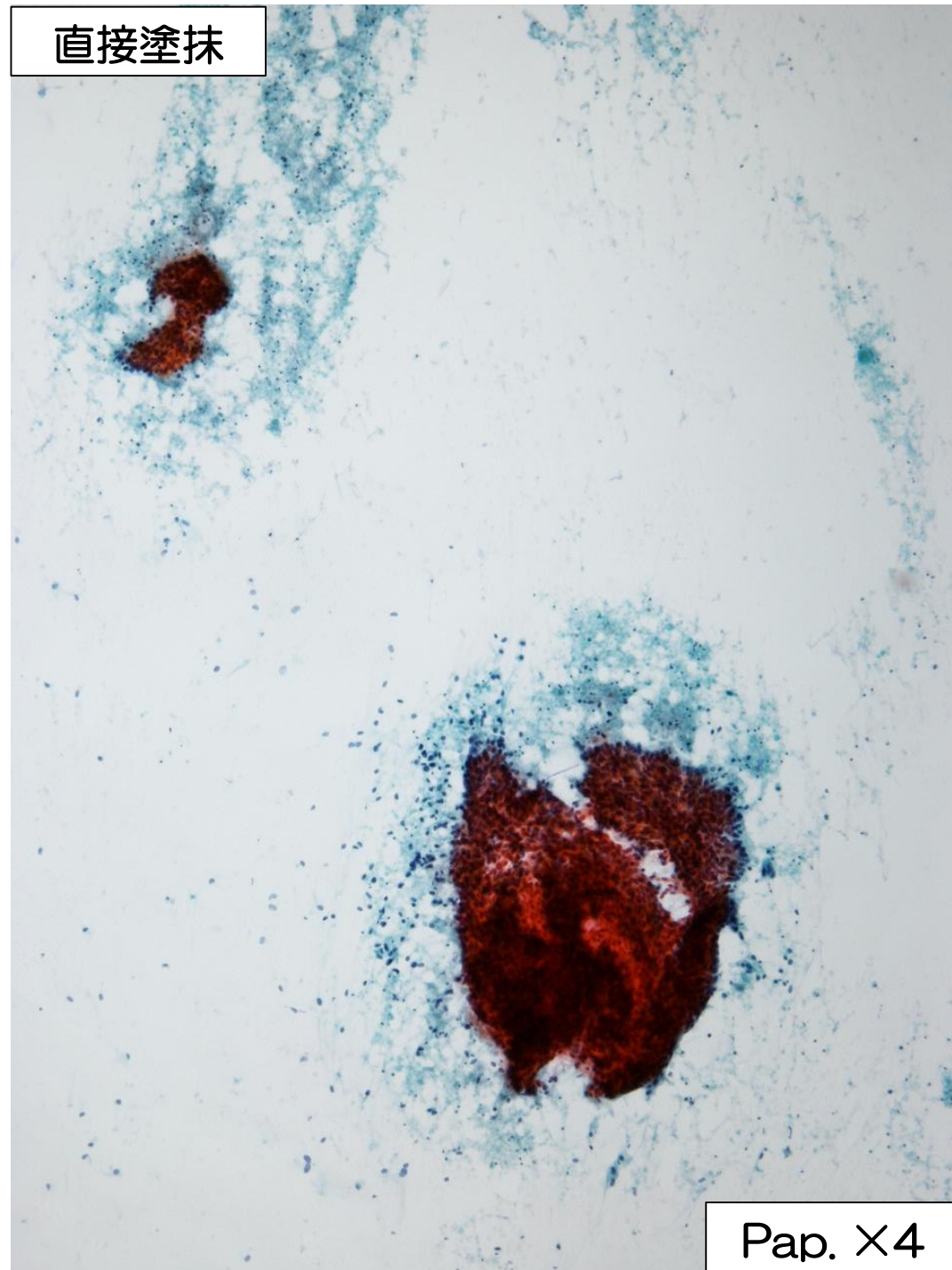

Pap. X4

直接塗抹



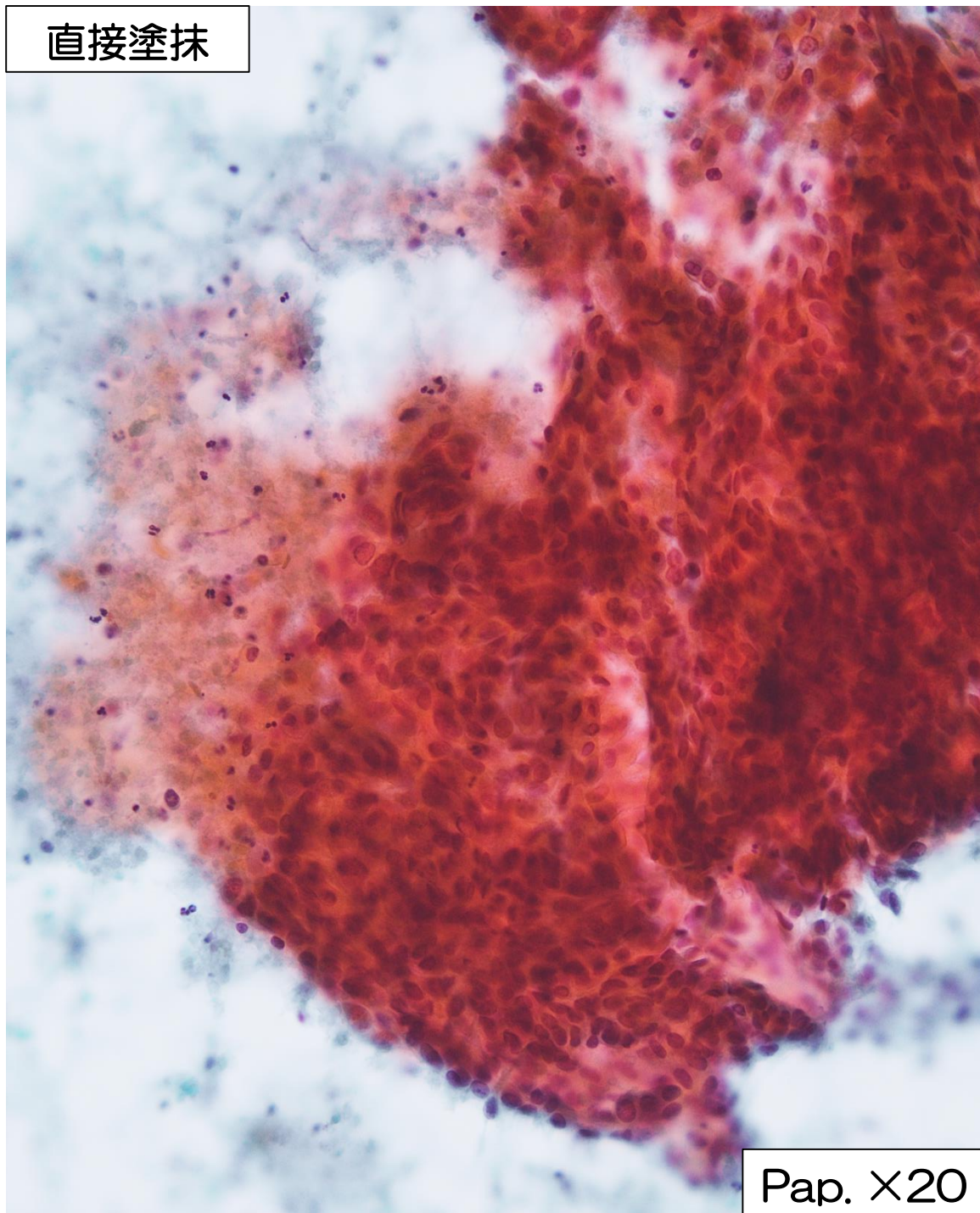

Pap. X20

直接塗抹



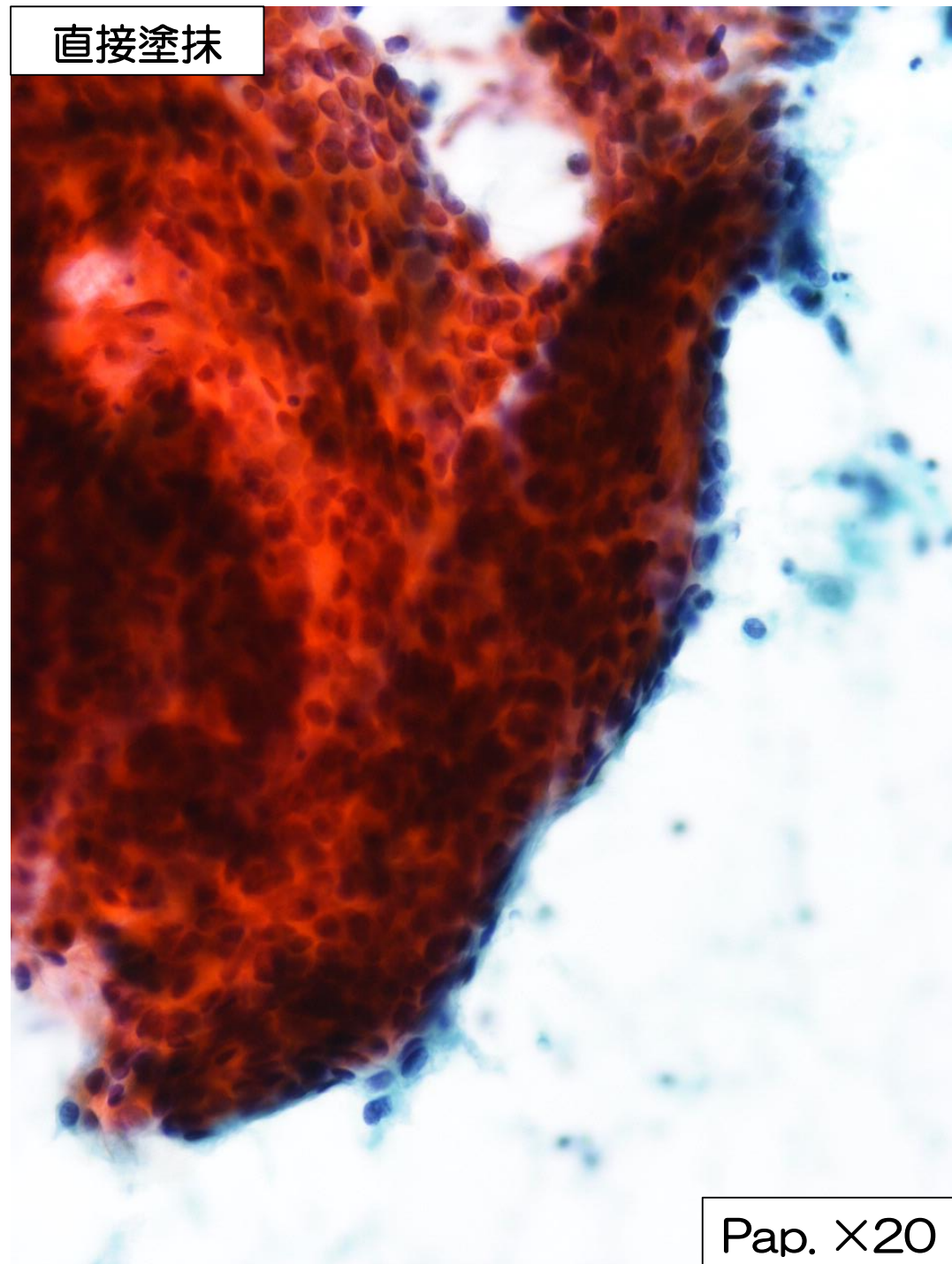

Pap. X20

直接塗抹



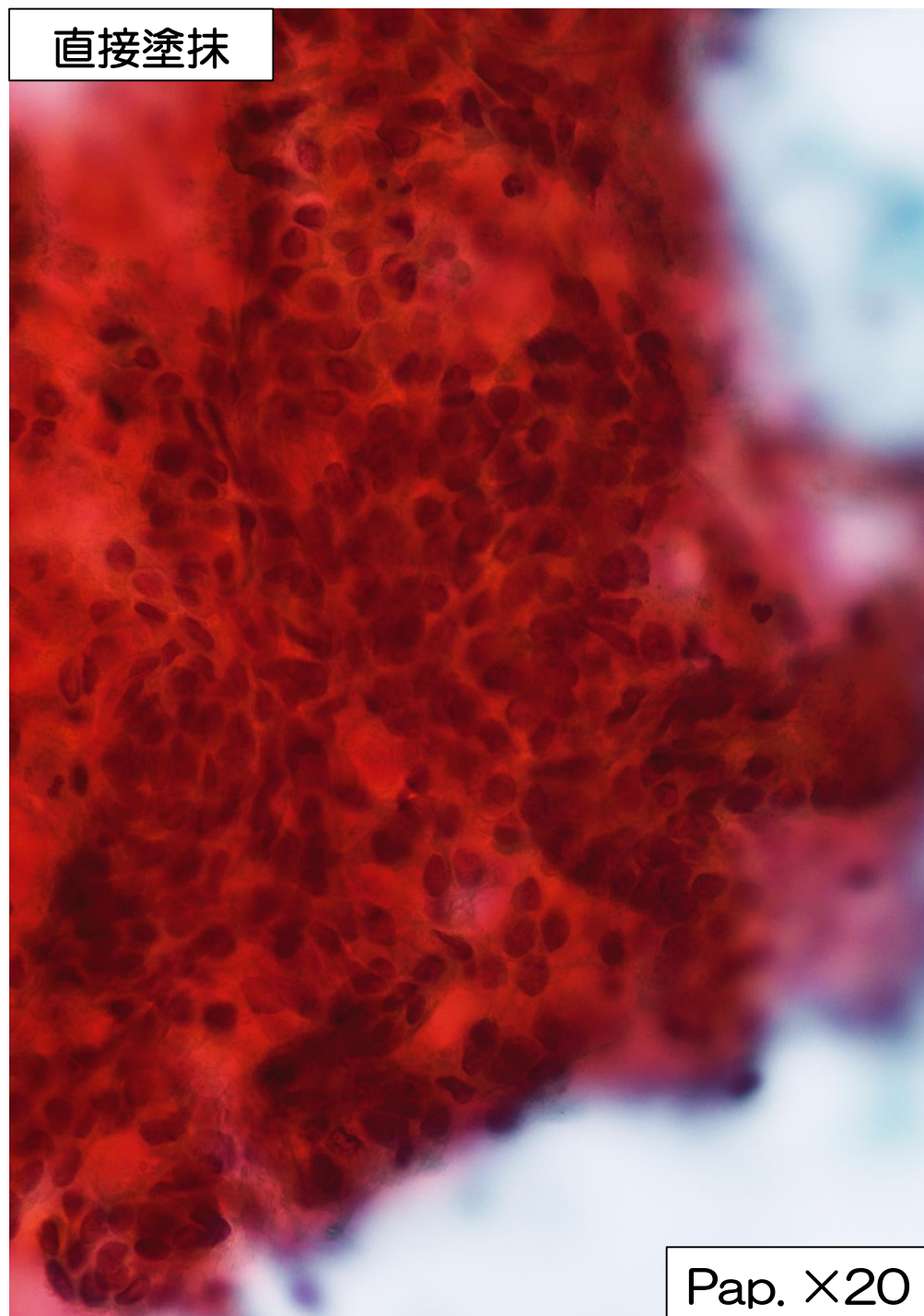

Pap. X20

直接塗抹



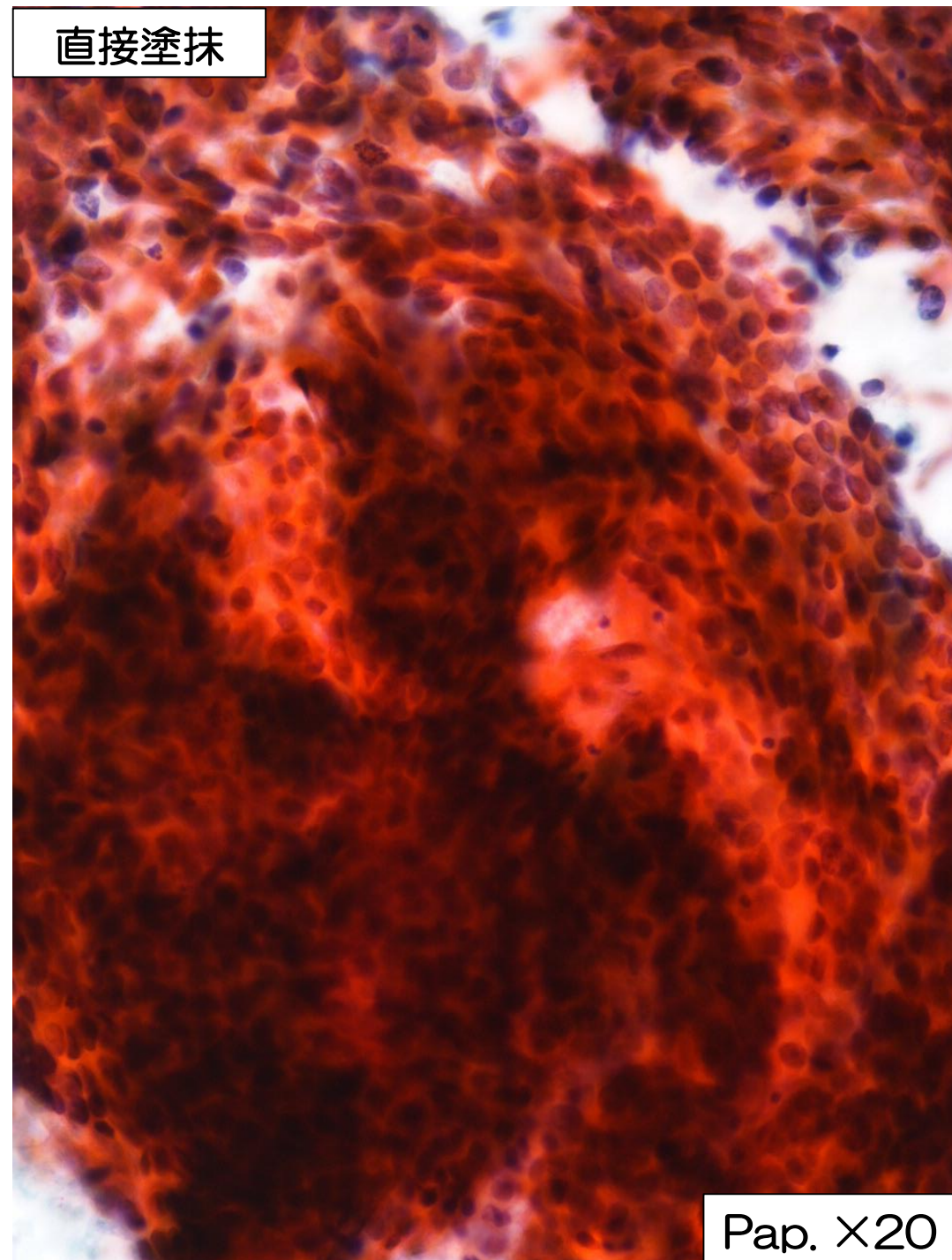

Pap. X20

直接塗抹



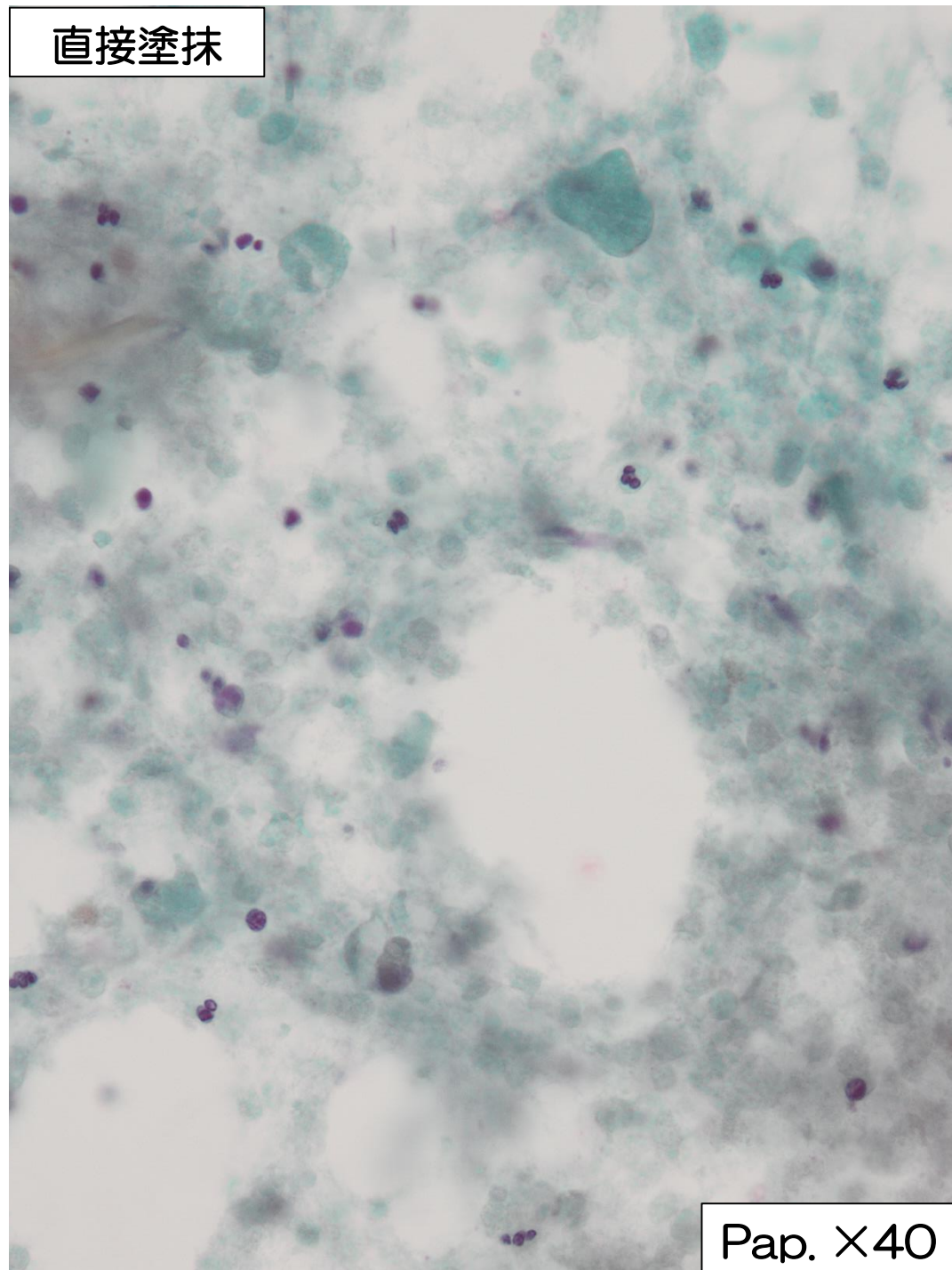

Pap. ×40

直接塗抹



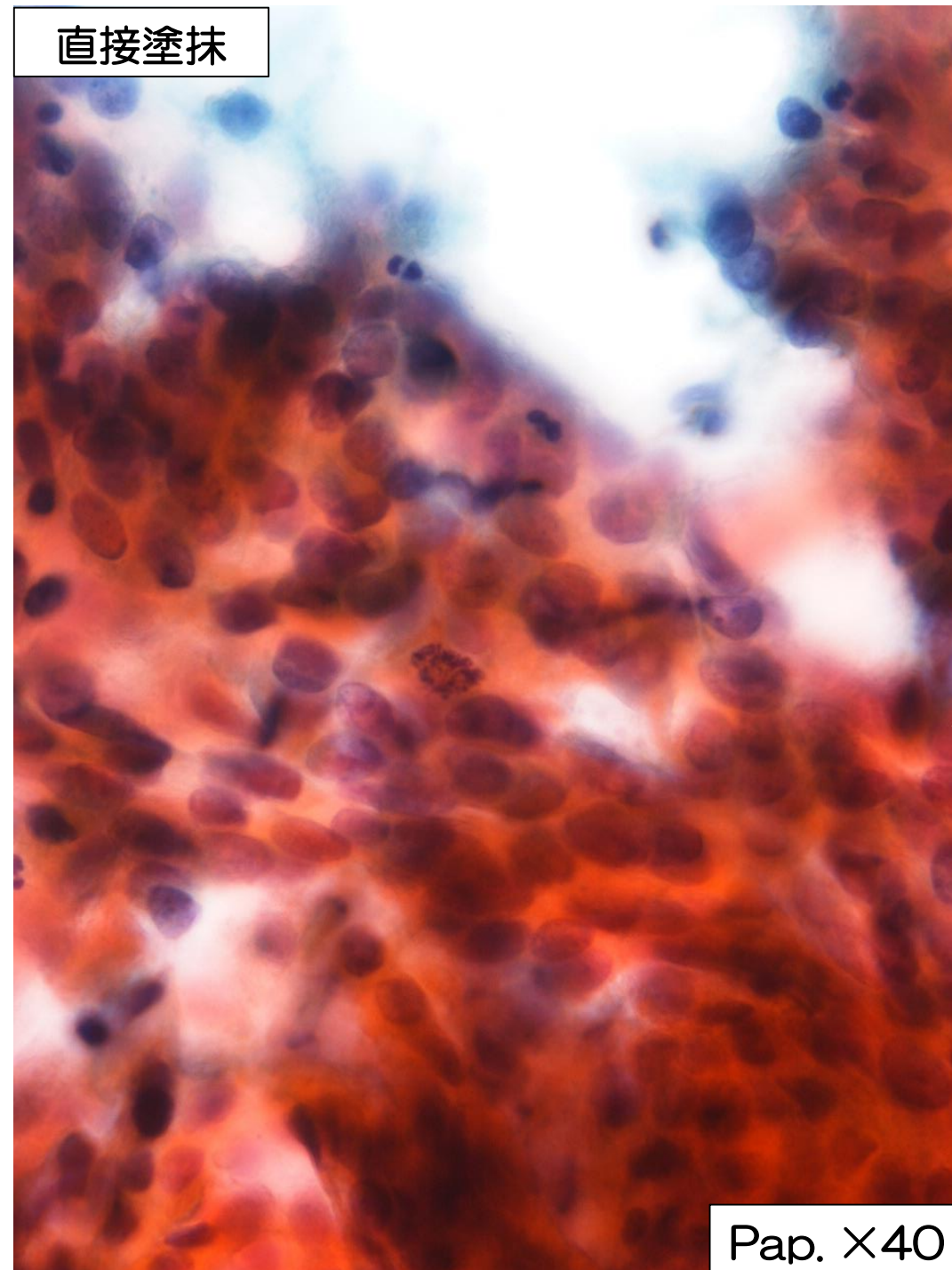

Pap. ×40

直接塗抹



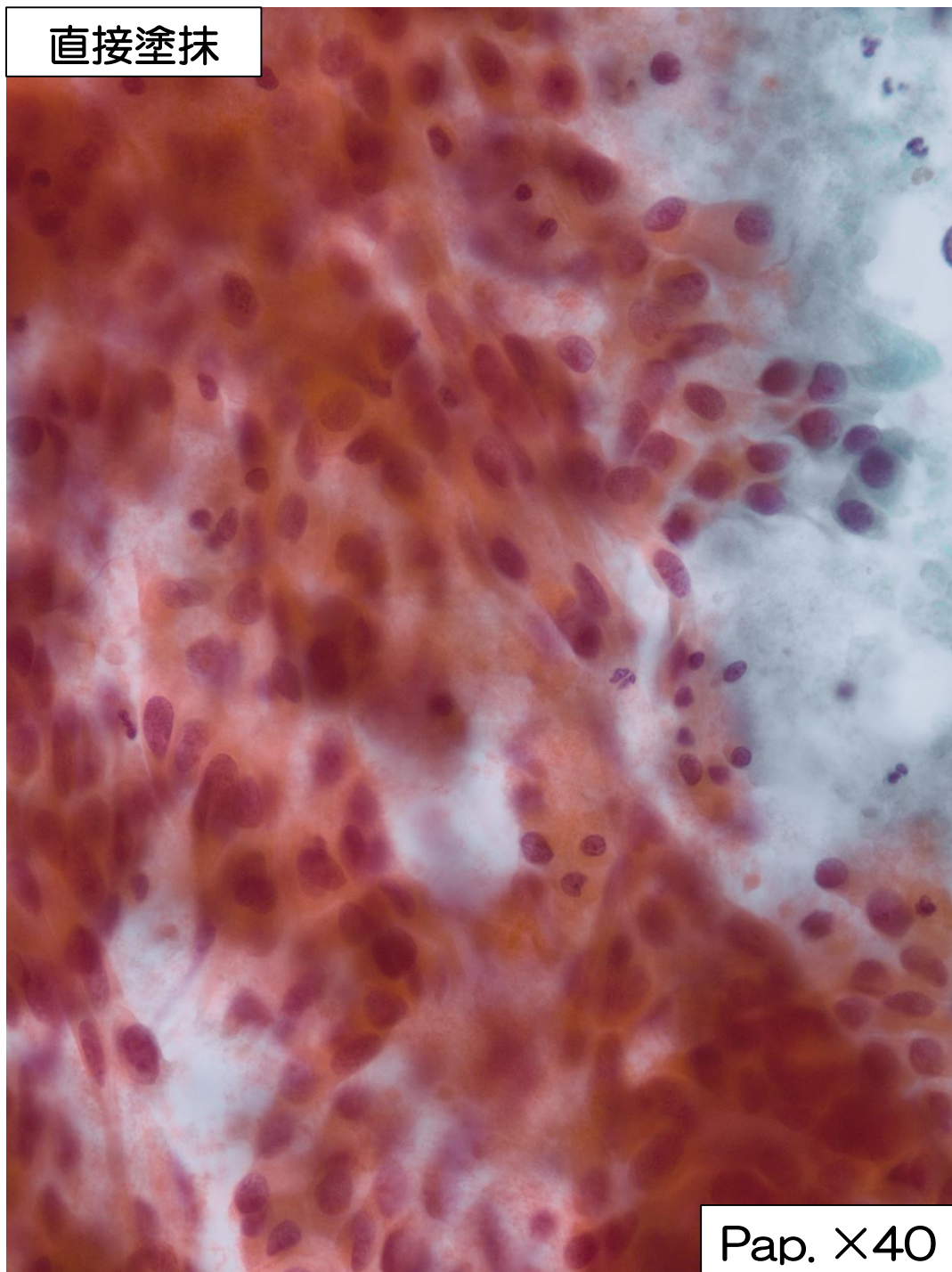

Pap. X40

LBC



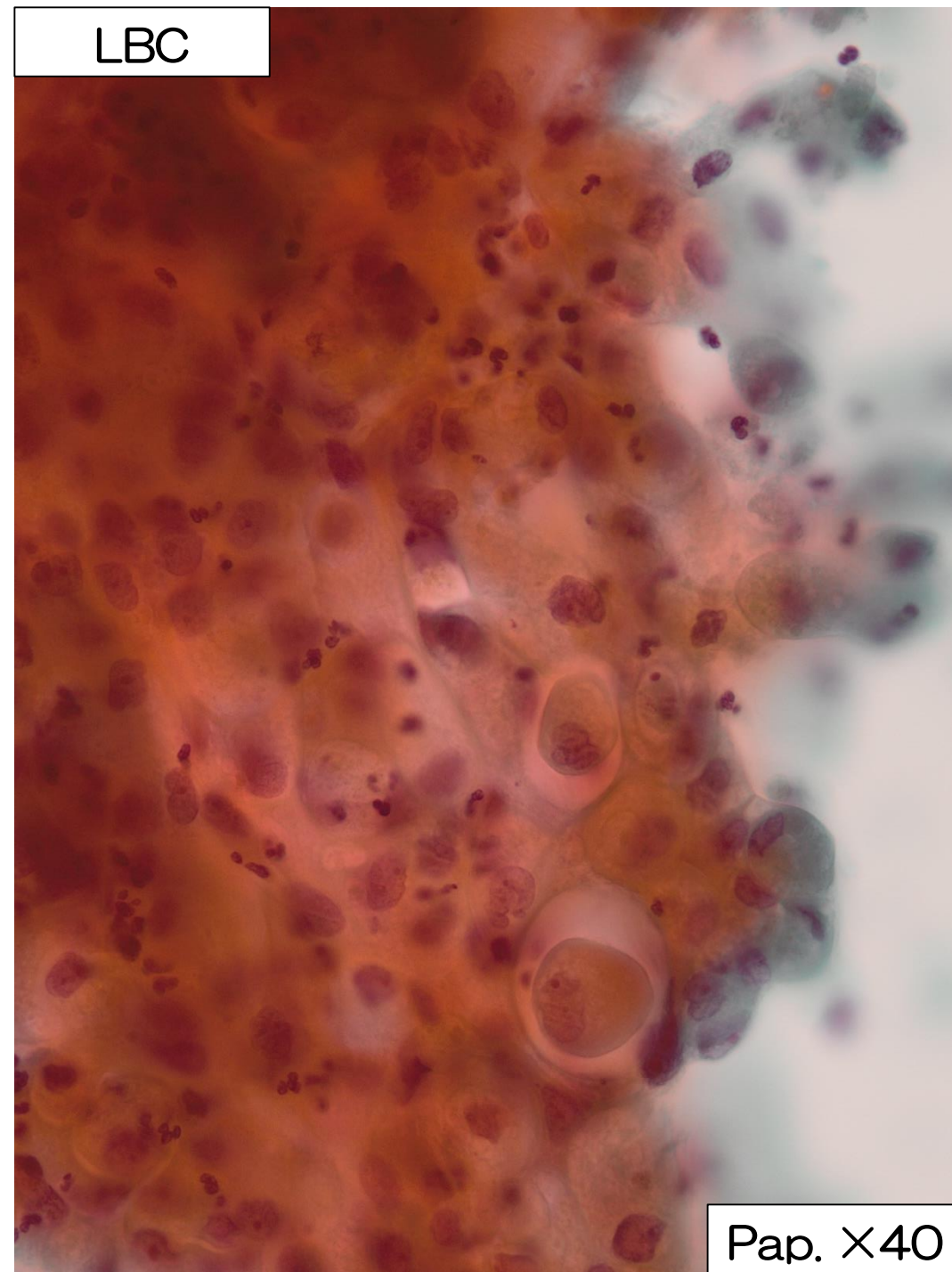

Pap. X40

症例1

判定：
推定病変：

【出現様式】

【背景】

【構造】

【筋上皮】

【細胞異型】

推定する組織のシェーマ